



Dra. Maribel Jorge García

MEDICO INTERNISTA NEUMOLOGO

Certificado Médico

YO, **Dra. Maribel Jorge García**, médico neumóloga Provista de exequátur

No. 362-97 certifica haber examinado a *José Morales*,

cédula: *122-0007020-1* contactado que padece de

Edema agudo pulmonar

por lo tanto recomiendo *Opto por analj. Píndico*

(*—*) con fines de reposo y tratamiento.

La presente certificación se hace a solicitud de la parte interesada,

Hoy *10* Mes *Marzo* del año *2021*

Nota: *Spumela y fac de box Usual.*



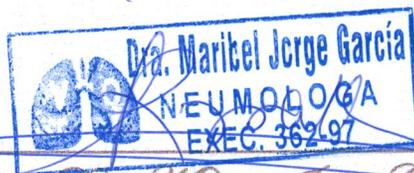

Dra. Maribel Jorge García
Neumólogo



CLINICA
LA CONCEPCION
Centro de Medicina Avanzada
EXPERIENCIA Y TECNOLOGIA A SU SERVICIO

C/ Balilo Gómez No. 5, Suite 315, La Vega, R. D. • Tel. 809-573-0022 ext.: 2315 • Fax.: 809-573-0100



Impreso:
10/03/2021 16:45:22

CLINICA
LA CONCEPCION

Centro de Medicina Avanzada
Calle Balilo Gomez #5, La Vega, R.D (Simon 8823)
Tel: 809 573-0022 Fax: 809 573-0100

DEPARTAMENTO DE IMAGENES

Paciente...: JOSE MORILLO CRUZ
Edad.....: 30A 05M 23D
Sexo.....: M
Referido...: DRA. MARIBEL JORGE

10/03/2021 15:30:35
CAMA: PAR
RAD000000065889

RADIOGRAFIA DE TORAX PA

Diafragma con contornos lisos y abombamiento normal, en una posición correcta.
Ángulos costodiafragmáticos libre.
Pulmones situados en su totalidad junto a la pared torácica, con buena expansión, sin evidencia de infiltrado patológico.
Todas las partes del pulmón tienen una aireación regular.
La estructura pulmonar y las marcas vasculares no presentan alteraciones. El mediastino esta en posición central y tiene una anchura normal.
La situación, los limites y la anchura de la traquea son correctos.
No hay ensanchamientos de las líneas paratraqueales.
La silueta cardiaca de forma configuración normal.
El esqueleto torácico tiene una forma simétrica.
La imagen de la columna dorsal no presenta alteración.
El revestimiento de parte blandas del tórax es normal.

CONCLUSION:

RX DE TORAX SIN EVIDENCIAS DE ALTERACIONES PATOLOGICAS

Nota: El margen de error diagnostico de las interpretaciones radiológicas es de un 2% a un 30%, este número se incrementa con la falta de soporte clínico y/o laboratorio.


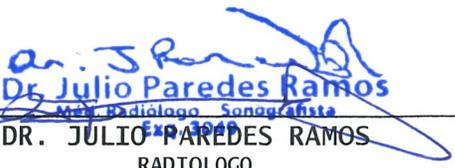

Dr. Julio Paredes Ramos

Méd. Radiólogo Sonógrafo
DR. JULIO PAREDES RAMOS
RADIOLOGO