

Nombre: Ramón Ant. Rodríguez Fecha: 14/1/2021 Centro: San Felipe
Ocupación/Profesión: _____ Fecha de Nacimiento: _____ Edad: 45
Dirección: _____ Tel. Móvil: _____ Tel. Fijo: _____
Referto por: Dr. Gómez V. Entidad: _____ Población: _____
Motivo de Consulta: _____

OIDO DERECHO

AUDIOMETRIA TONAL

OIDO IZQUIERDO

FRECUENCIA EN HERCIOS (Hz)

FRECUENCIA EN HERCIOS (Hz)



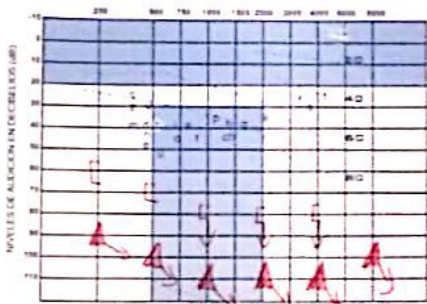

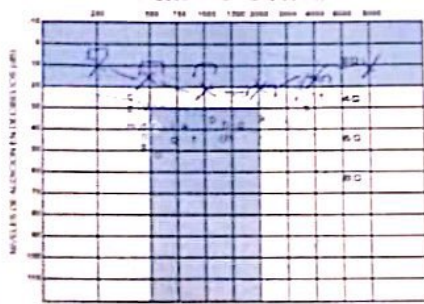

----- Perdas por presbiacusia, según edad

----- Umbral de audibilidad máxima

OTOSCOPIA

OD: Normal
OI: Normal

Weber

500	1000	2000	4000	Hz

Calificación Normal: 0-10

0-20 dB	Normal
20-40 dB	Leve
40-60 dB	Modurada
60-80 dB	Severa
80-100 dB	Profunda

O.D. PTA _____ dB HTL
O.I. PTA _____ dB HTL

ODU	SIN TUBIFICACION	TUBIFICACION
ODU	ODU	ODU
500	500	500
1000	1000	1000
2000	2000	2000
4000	4000	4000



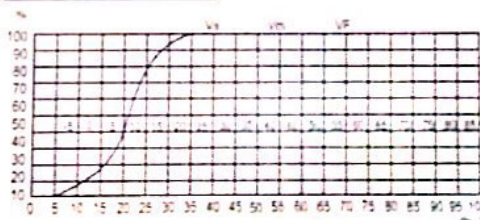

LOGO AUDIOMETRIA (AUDIOMETRIA VERBAL)

O.D. O.I.

U. DE VOZ		
U. DE PALABRA		
U. DE CAPTACION		
U. DE DISCRIMINACION		
U. DE DISTORSION		
U. DE DISCRIMINACION		
U. DE COMPRENSION		
U. DE MOLESTIA		

TIMPANOGRAMA

INMITANCIA ACUSTICA (Análisis del Oído Medio)



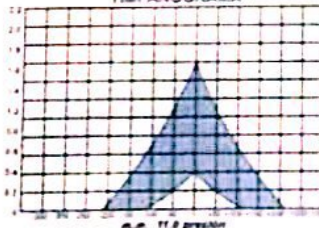

O.D.	REFLEJO ACUSTICO	O.I.
IPSÍ	CONTRALAT.	IPSÍ
	500	
	1000	
	2000	
	4000	

Max. Compliancia

OD _____
OI _____

Volumen Físico del Canal

OD _____
OI _____

Max. Presión

OD _____
OI _____

Gradiente

OD _____
OI _____

Examinador: _____

AudioCAE
Centro Auditivo Especializado
RUC 11012942

SANTIAGO DE LOS CABALLEROS Calle Restauración #84 2do Nivel • Tel. _____

Fecha: 14/10/2021

Nombre: RAMON ANTONIO RODRIGUEZ

Edad: 45 AÑOS

Motivo de consulta: HIPOACUSIA UNILATERAL

Otoscopia

Membrana timpánica y conducto auditivo normales en ambos oídos

Audiograma reporta:

Conclusión:

Estudio muestra hipoacusia de grado profunda en oído derecho de tipo neurosensorial y audición dentro de los parámetros de normalidad en oído izquierdo.

Recomendación

- Monitoreo de su audición anual

