

2 de mayo de 2023

Nombre: LUIS ULARINO RUIZ

Otoscopia:

O.D: Conducto externo normal. Membrana timpánica integra.

O.I: Conducto externo normal. Membrana timpánica integra.

PACIENTE QUE SE LE REALIZA AUDIOMETRIA TONAL LIMINAL CON FINES DE TRABAJO.

PACIENTE APTO PARA CUALQUIER TIPO DE TRABAJO.

Recomendaciones:

Consulta ORL-Audiología.

Alejarse de ambientes ruidosos.

No introducir objetos en sus oídos.



**Número ID**

**Nombre** Luis Ularino

**Apellido** Ruiz

**Sexo** Masculino

**Ciudad** Cotui

**Remitido** Reentering

AUD 5/2/2023 12:04:53 PM



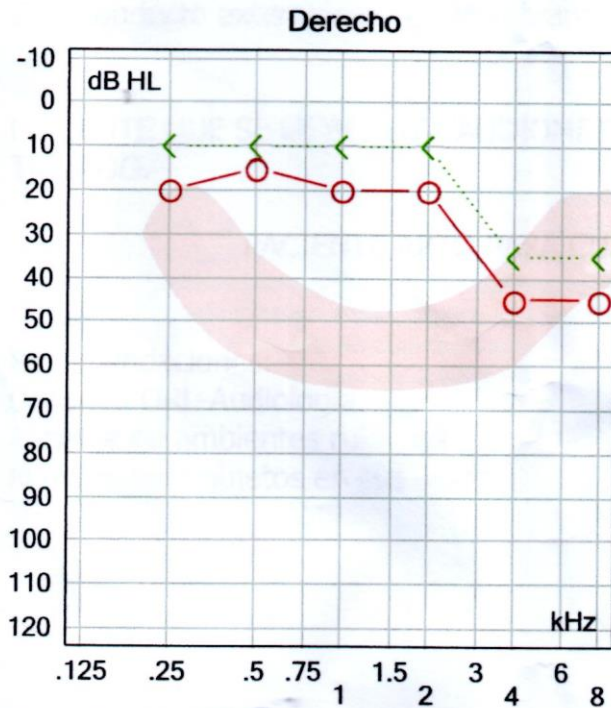

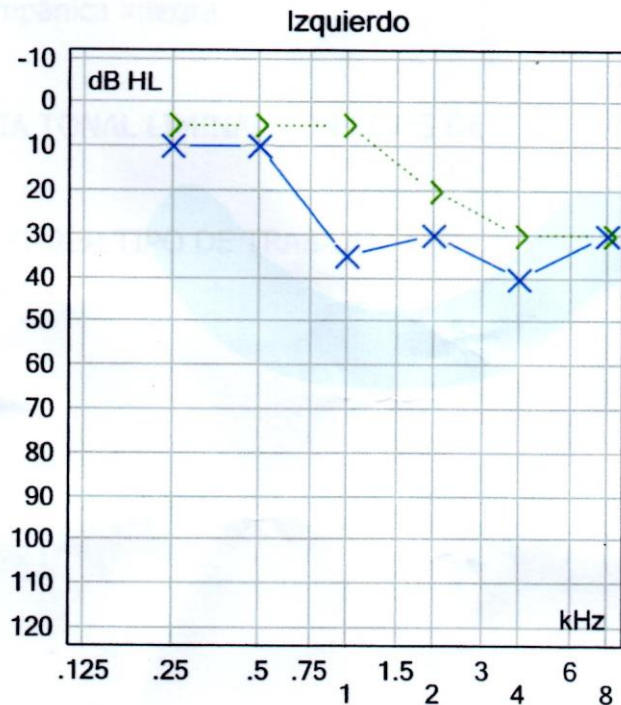

|     | Derecho |   | Izquierda |   | V. óseo |   | DV. óseo |   | I FF1 |   | FF2 |   |
|-----|---------|---|-----------|---|---------|---|----------|---|-------|---|-----|---|
|     | H       | M | H         | M | H       | M | H        | M | H     | M | H   | M |
| HL  | O       | Δ | X         | □ | <       | [ | >        | ] | Q     | Δ | X   | □ |
| UCL | m       | m | m         | m | m       | m | m        | m | m     | m | m   | m |

**Observaciones:**

**Otoscopia:**

O.D: Conducto externo normal. Membrana timpanica integra.

O.I: Conducto externo normal. Membrana timpanica integra.

**Audiometría Tonal Liminal**

Paciente fue evaluado con audiometría de tonos puros, el cual muestra en oído derecho hipoacusia neurosensorial de leve a moderada con mayor pérdida en 4 y 8 kHz. Oído Izquierdo presenta hipoacusia mixta leve.

**Recomendaciones:**

Alejarse de ambientes ruidosos.

No introducir objetos en sus oídos.

