



Dra. Ambar Mencía Filaris

Medico Internista – Neumóloga

draambarmencia@gmail.com 809 996-1455



EVALUACIÓN NEUMOLÓGICA

Nombre:	YULIZA GALATE RODRIGUEZ	Fecha:	7/06/2023
Ocupación:	DESEMPLEADA/ IG INDUSTRIAL	Sexo:	FEMENINO
Servicio Solicitante:	PB EMPLEADOR	Peso:	177 LB
		Edad:	22 ^a
		Talla:	162 cm
Medico Neumólogo	Dra. Ambar Mencía		

- **Tabaquismo**

Negados

- **Antecedentes Mórbidos Conocidos**

CRISIS DE BRONCOESPASMO/ HACE 2A

Exposicion ambiental:

Negados

Alérgicos	Negados	Quirúrgicos	Negados
Traumáticos	Negados	Medicamentosos	Negados

- **Antecedentes Pulmonares:**

Asma	PB	EPOC	No refiere
Tuberculosis	No refiere	Cáncer de Pulmón	No refiere
Neumonía	No refiere	Rinitis / Sinusitis	No refiere
Bronquitis	No refiere	COVID	No refiere

- **Signos y Síntomas Pulmonares**

Congestión Nasal	No refiere	Sibilantes	No refiere
Tos	No refiere	Hemoptisis	No refiere
Disnea	No refiere	Dolor Torácico	No refiere

Examen Físico:

Al examen físico encontramos un paciente alerta, consciente, orientado en las 3 esferas y cooperador que maneja unas constantes vitales de:

Ta: 120/ 80 mmhg **FC:** 60 l/m

FR: 18 r/m

SPO₂:99 % AA

- **Nariz:** Narinas permeables, no hipertrofia de cornetes.
- **Boca:** Labios simetricos, lengua normoglosa amigdalas eutroficas.
- **Cuello:** No estridor inspiratorio audible, no ruidos patológicos
- **Tórax:** Simétrico, normodinámico, normoexpansivo, no retracciones costales ni subcostales.
- **Corazón:** Ritmo cardiaco regular, R1 y R2 audibles, no R3 ni R4.



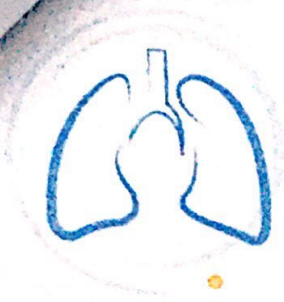

Dra. Ambar Mencía Hilario

Medico Internista – Neumóloga

draambarmencia@gmail.com 909-990-1435



EVALUACIÓN NEUMOLOGICA

- **Pulmones:** Ventilados, MV adecuado, no ruidos agregados, resonantes a la percusión.
- **Abdomen:** globoso a expensas de panículo adiposo, depresible no doloroso a la palpación superficial y profunda, no hepatomegalia palpable, no masas palpables.
- **Miembros Inferiores:** Simétricos, móviles, pulsos bilaterales adecuados, fuerza muscular adecuada.

Soportes Clínicos

ESPIROMETRIA	7/5/2023	Prueba de función pulmonar con trastorno de la ventilación sugerente de restricción (ATS)
Rx TORAX	6/6/2023	Normal

Nota: NA o N/A se refiere a no disponible

Conclusiones:

Luego de evaluación de paciente y pruebas complementarias consideramos que puede realizar sus actividades laborales con las siguientes recomendaciones:

Recomendaciones

- Limitar la exposición a sustancias químicas capaces de afectar la salud pulmonar y o desencadenar síntomas respiratorios.
 - No fumar ningún tipo de sustancias.
- Seguimiento en consulta de neumología.

Dra. Ambar Mencía Hilario

Neumóloga-Internista

Dr. Hilario



Dra. Ambar Mencía
Neumóloga | Internista | Broncoscopista
Ex. 366-16 | CMD:36341



Galate, Yuliza

ID: 070601 Edad: 22 (07/04/2001)

Sexo Femenino Altura 63.8 in
Origen étnico Hispano Peso 177 lb IMC 30.6

FVL (esp/insp)

Su FEV1 / Predicho: 69%

Fecha del test: 07/06/2023 9:56:37 AM Predicho: Hankinson (NHANES III), 1999

Parámetro	Pred	LLN	Previo		Z	Post		Z %Camb	
			Mejor	%Pred		Mejor	%Pred		
FVC [L]	3.81	3.11	2.75*	72	-2.49	2.81*	74	-2.35	2
FEV1 [L]	3.33	2.73	2.31*	69	-2.82	2.42*	73	-2.51	5
FEV1/FVC [%]	87.4	78.0	84.1	96	-0.58	86.2	99	-0.21	3
FEF25-75 [L/s]	3.86	2.55	2.55	66	-1.63	2.93	76	-1.16	15
PEF [L/s]	6.93	4.94	8.35	121	1.17	8.45	122	1.25	1
FET [s]	-	-	6.4	-	-	6.5	-	-	-
FIVC [L]	3.81	3.11	2.56*	67	-2.92	2.45*	64	-3.17	-4
PIF [L/s]	-	-	3.64	-	-	5.70	-	-	57

* Indica valor situado fuera del rango normal o cambio posterior significativo.

Calidad de la sesión Previo A (FEV1 Var=0.07L (3.0%); FVC Var=0.08L (2.8%))

Post A (FEV1 Var=0.02L (0.7%); FVC Var=0.04L (1.4%))

Interpretación del sistema Previo Not obstructed. Restrictive impairment possible.

Post Not obstructed. Restrictive impairment possible.



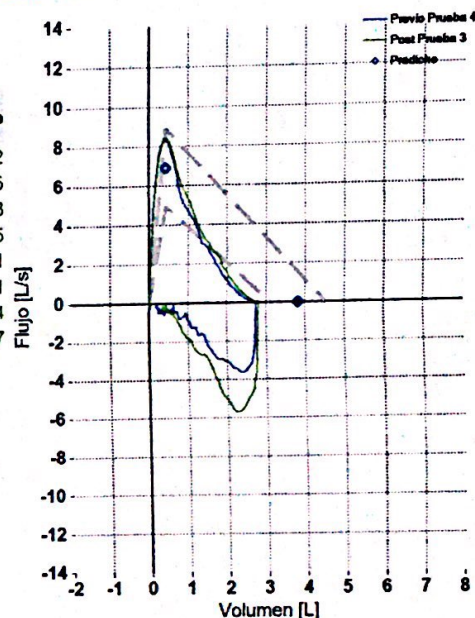

Comentario

Dra. Mencia 07/06/2023 Prueba de función pulmonar con trastorno de la ventilación sugerente de restricción, sin respuesta significativa. (ATS)

Firma del médico

Dra. Ambar Mencia
Neumóloga | Internista | Broncopulmonarista
Eq. 366-16 | C.M.D. 36341
Dra. Mencia