

14 de julio de 2023



Nombre: DAURI M. PIMENTEL GARCIA

Otoscopia:

O.D: Conducto externo normal. Membrana timpánica integra.

O.I: Conducto externo normal. Membrana timpánica integra.

AUDIOMETRIA TONAL LIMINAL:

Paciente fue evaluada con audiometría de tonos puros, el cual muestra en oído izquierdo y derecho audición dentro de los parámetros de normalidad. Todas las frecuencias evaluadas están dentro de los parámetros de normalidad bilateralmente.

Conclusión:

PACIENTE APTO PARA CUALQUIER TIPO DE TRABAJO.

Recomendaciones:

Alejarse de ambientes ruidosos

No introducir objetos en sus oídos.



Nombre Dauri Michael
Apellido Pimentel Garcia
Sexo Masculino
Ciudad Cotui
Remitido Pre-Medico


EcoMedical
 Clinica Dr. Jacobo, Edificio profesional
 Cotui, Sanchez Ramirez, Tel. 1-(829)-747-4444

AUD 7/14/2023 2:52:12 PM



	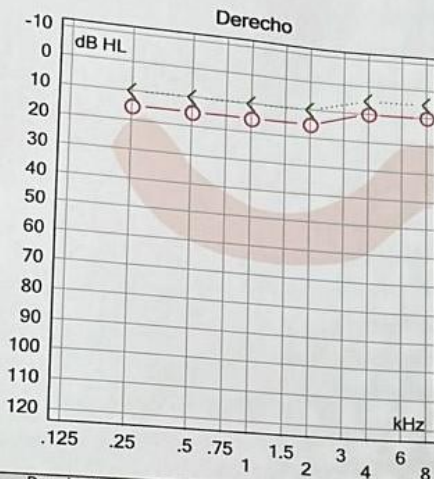 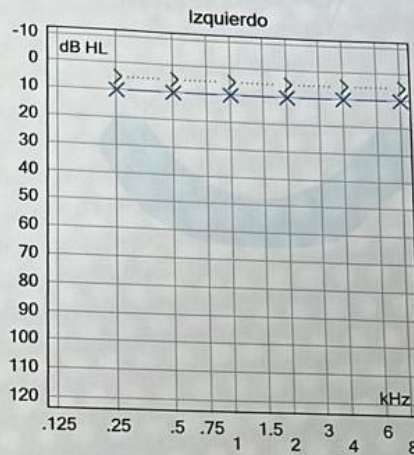 Derecho	Izquierda	V. óseo	DV. óseo	I FF1	FF2
HL	O	X	O	X	O	X
UCL	M	M	M	M	M	M

Observaciones:

Otoscopia:

O.D: Conducto externo normal. Membrana timpánica íntegra.
 O.I: Conducto externo normal. Membrana timpánica íntegra.

Audiometría Tonal Liminal

Paciente fue evaluado con audiometría de tonos puros, el cual muestra en ambos oídos audición dentro de los parámetros de normalidad. Todas las frecuencias evaluadas están dentro de los parámetros de normalidad bilateralmente.

Recomendaciones:

Alejarse de ambientes ruidosos.
 No introducir objetos en sus oídos.

CONCLUSION:

PACIENTE CON AUDICION DENTRO DE LOS INTERVALOS DE NORMALIDAD EN AMBOS OIDOS.
 APTO PARA CUALQUIER TIPO DE TRABAJO.


EcoMedical
 CENTRO DE DIAGNOSTICO AUDITIVO


Dra. Emeli Segura
 Otorrinolaringóloga y CFC
 Exq: 38015 | CMO: 38046