



Dr. Nelson R. Reynoso

CIRUJANO-UROLOGO

Especialista en Enfermedades Vías Urinarias,
Genitales, Infertilidad e Impotencia

Email: nelsonreynoso45gmail.com Cel.: 809-258-3845

Yo Dr Nelson REYNOSO

CERTIFICO QUE EL
SEÑOR JULIO CESAR PEÑA
PEÑA de 31 años

Ced: 003-0123098-3

ESTA EN BUENAS
CONDICIONES FISICAS Y
MENTALES para REALIZAR
sus LABORES

APTO para
sus LABORES



Paciente:

JULIO CESAR PEÑA PEÑA

Fecha:

17/7/23

Firma:

N. REYNOSO

31 años



Dr. Nelson R. Reynoso

CIRUJANO-UROLOGO
Especialista en Enfermedades Vías Urinarias,
Genitales, Infertilidad e Impotencia

Email: nelsonreynoso45gmail.com Cel.: 809-258-3845

#20
UTRO Full TABETA

Uno: UNA TABETA
Cada 12 horas por
10 días



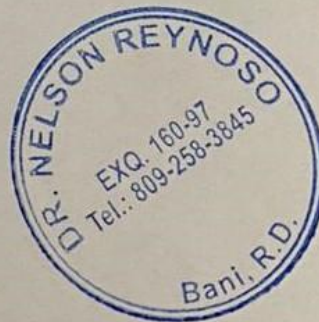

Paciente:

Julio Cesar PENA

Fecha:

14/7/23
32 mg

Firma:

[Signature]

**GRUPO MEDICO BANI S A**

C/Santomé #27 (Sur) Bani, Prov. Peravia República Dominicana.
BANI
115000999

15-07-2023 10:11:06 AM

**INFORME DE SONOGRAFIA
PACIENTE AMBULATORIO**

Datos Generales del informe

NUMERO: 40556

FECHA ESTUDIO: 15-07-2023

FDN/Edad: 13-09-1991 31 Años, 10

FECHA REPORTE: 15-07-2023 10:09AM

TELEFONO: 8296709340

ESTUDIO: SONOGRAFIA ABDOMINAL NORMAL

POLIZA: 1102921998300

PACIENTE: JULIO CESAR PEÑA PEÑA

SEGURO: PRIMERA DE HUMANO

SONOGRAFIA ABDOMINAL

SE REALIZA ESTUDIO SONOGRAFICO CON TRANSDUCTOR DE 3.5 MHZ, OBSERVANDO:

HIGADO: FORMA Y TAMAÑO NORMAL. HOMOGENEIDAD Y ECOGENICIDAD NORMAL, DE BORDES REGULARES.

VIAS INTRA HEPATICAS, VENAS PORTA Y COLEDOCO DE CALIBRE NORMAL,
HEMIDIAFRAGMA DERECHO NORMAL.

VESICULA: DISTENSION FISIOLOGICA NORMAL, DE PAREDES FINAS, NO ENGROSADA. EN SU INTERIOR NO SE VISUALIZA POLIPOS, NI CALCULOS.

PANCREAS Y BAZO: DE FORMA, VOLUMEN, LOCALIZACION Y ECOGENICIDAD NORMAL. PARENQUIMA, SIN IMAGENES TUMORALES, NI DILATACION DE SUS CONDUCTOS

AORTA ABDOMINAL: NORMAL DE FORMA Y VOLUMEN, NO SE APRECIA ANEURISMA NI PLACAS ATEROMATOSAS SIGNIFICATIVAS.

RIÑONES: AMBOS RIÑONES DE FORMA Y TAMAÑO NORMAL, RELACION CORTICO MEDULAR CONSERVADA. SE MUESTRAN IMAGENES HIPERECOGENICAS PRODUCTORA DE SOMBRA POSTERIOR.

RIÑON DERECHO MIDE: 9.1 X 6.0 X 5.9 CM

RIÑON IZQUIERDO MIDE: 11.0 X 6.4 X 5.4 CM

Vejiga: DISTENSION FISIOLOGICA NORMAL, DE PARED FINA Y REGULAR NO CALCULOS NI PROLIFERACIONES DEPENDIENTES DE LA MISMA. SOLIDA Y FIJA.

DIAGNOSTICO:

- MICROLITIASIS RENAL BILATERAL.

Dra. Erianni Arias
Médico Sonografista
Exq. 351-18

Dra. Aruey

ERIANNI ROSALI ARIAS DE LA ROSA

SONOGRAFISTA

Reporte no válido si no está firmado y
sellado por el médico





