

Tipo de evaluación: PREOCUPACIONAL  
Historia Clínica: 10413173 Fecha: Lima de 24 de Febrero 2022

Empresa: MARCOBRE S.A.C. Cargo: SUPERVISOR SR. COSTOS  
Apellidos y Nombre: RAMIREZ NAVARRO OSCAR  
Doc. Identidad: 10413173 Edad: 45 Fecha.: 16/10/1976 Lugar Ncto.: Ayacucho - Huamanga - Ayacucho  
Domicilio: Lima - Lima - Comas Estado Civil: DIVORCIADO Sexo: Masculino  
Teléfono: Fijo: 959705932

ESPECIALIDAD A QUE SE CONSULTA: NEUMOLOGIA

MOTIVO DE INTERCONSULTA: PACIENTE, CON ANTECEDENTE DE TBC 10-02-1986, 2020: COVID 19, ASINTOMÁTICO. QUIEN A LA EVALUACIÓN MÉDICA (RAYOS X) PRESENTA HALLAZGOS ANORMALES EN DIAGNÓSTICO POR IMAGEN DEL PULMÓN: ENGROSAMIENTO PLEURAL APICAL DERECHO CON TRACTOS FIBROSOS EN APICAL Y SUBCLAVICULAR DERECHO DE TIPO SECULAR CON RETRACCIÓN DE HILIO Y CÚPULA DERECHA, POR LO CUAL REQUIERE EVALUACIÓN POR SU ESPECIALIDAD PARA INDICACIÓN DE DIAGNÓSTICO, TRATAMIENTO Y APTITUD MÉDICA DE ACUERDO AL PUESTO LABORAL.

SE SOLICITA: EVALUACIÓN Y TRATAMIENTO

**MÉDICO EVALUADOR**

NOMBRE Y APELLIDO: JACINTO CALAMPA RAUL JAVIER

C.M.P.: 74450 R.N.E.:

FIRMA Y SELLO:

Dr. Raul Jacinto Calampa  
MÉDICO DE SALUD OCCUPACIONAL  
SEPTIEMBRE 2018  
PULSO CORPORACIÓN MÉDICA

**RESPUESTA A INTERCONSULTA**

ESCRIBIR CON LETRA INTELIGIBLE - NTS N° 139-MINSA/2018/DGAIN - LEY N° 30024

EVALUACION: *Paciente Varón 45a C/ antec. de TBC pulmonar a los 10a. Cúpula. Actualmente ASINTOMÁTICO. Pl Ec. Fij 97%. FC 72 FR 16. T 36.8 T.p MU prof. PCP no visible. No cavosidad. TERN de tórax 1-3-2022 Bronquectasias quísticas apical y derecha BARDUS L*

DIAGNÓSTICO: *Bronquectasias* CIE 10: *J47*

RESTRICCIONES LABORALES: *NINGUNA*

APTITUD: APTO  RESTRICCIÓN  NO APTO

Por la presente el médico especialista firmante asume la responsabilidad médico legal de la aptitud otorgada luego de la evaluación realizada.

**MÉDICO ESPECIALISTA**

NOMBRE Y APELLIDO: *DENNIS ISAIAS CASIMIRO QUSPE*

C.M.P.: *49945* R.N.E.: *34235*

FIRMA Y SELLO:

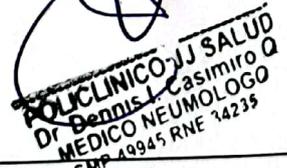

CLINICO JJ SALUD  
Dr. Dennis I. Casimiro Q  
MÉDICO NEUMÓLOGO  
C.M.P. 49945 RNE 34235

FECHA Y HORA DE LA EVALUACIÓN: *02/03/2022*

NOMBRE : RAMIREZ NAVARRO OSCAR  
EXAMEN : TEM DE TORAX  
FECHA : 01-03-2022  
TEM Nro. : 22-733

#### INFORME RADIOLOGICO

El estudio de TEM del tórax, sin la administración de contraste endovenoso y graficado con ventana mediastinal y para parénquima pulmonar, con cortes de 7 mm., muestra:

Parénquima pulmonar: Tractos fibrosos con bronquiectasias quísticas apicales derechas de aspecto residual que condicionan retracción del mediastino, el resto del intersticio y estructuras bronco vasculares de ambos pulmones de características normales. No se observan masas, nódulos, áreas de consolidación, infiltrados ni colecciones parenquimales pulmonares.

Espacios pleurales y cisuras: No se observan engrosamiento, masas ni colecciones.

Mediastino: Estructuras vasculares de adecuado calibre sin alteraciones en sus paredes. Cavidades cardíacas, pericardio, tráquea, bronquios principales y esófago no definen patología. No se visualizan masas, adenopatías ni colecciones mediastinales.

Pared torácica: piel, tejido celular subcutáneo conservados, estructuras musculares simétricas. Ausencia de adenomegalias axilares.

#### IMPRESIÓN DIAGNOSTICA

*Tractos fibrosos con bronquiectasias quísticas apicales derechas de aspecto residual, que condiciona retracción del mediastino, no se observan signos de compromiso parenquimal agudo.*