



REPORTE OFTALMOLOGICO

PACIENTE: Martín Marte Estévez

12-10-2022

Masculino de 47 Años de edad que viene referido para evaluación oftalmológica con fines laborales por disminución de la AV primaria. Uso lentes correctivos hace trece años los que cambió por última vez hace 8 meses.

ANTECEDENTES: Negados

EXAMEN OCULAR

AV AO 20&0 SC AO 20/30 CC

TO AO 12 mmHg

BALANCE MUSCULAR: Ortofórico.

BIOMICROSCOPIA A LA LAMPARA DE HENDIDURA: AO Conjuntiva con foliculos, papilas moderados. Ruptura prematura de la película lagrimal. Cámara anterior IV°. RFM (+). Cristalinus transparentes.

FO: AO AO Excavación 0.2. Vasos de calibre y distribución normal. Mácula y reflejo foveal normal.

CONCLUSIÓN:

1. Ametropía
2. Disfunción Lagrimal

RECOMENDACIÓN:

1. Espejuelos
2. Lubricante Ocular
3. Apto para el trabajo con Corrección Optica

GRACIAS POR CONFIARNOS SU PACIENTE



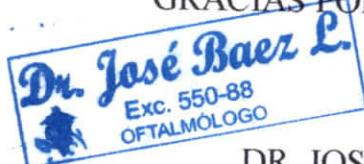

DR. JOS ANT. BAEZ LEONARDO