

CENTRO INTEGRAL DE SALUD MAIMON

DEPARTAMENTO DE IMÁGENES

NOMBRE	: YUDERKIS GRULLON J.
EDAD	: 34 AÑOS
FECHA	: 10-12-2024
ESTUDIO	: RX TORAX PA

COMENTARIO:

Tomando en cuenta factores técnicos:

Silueta cardiaca central. ICT: conservado.

La aorta torácica luce de aspecto conservado.

Campos pulmonares ventilados, sin evidencias de infiltrados. La vascularidad pulmonar está respetada.

Recesos costodiafragmáticos libres.

Densidad ósea conservada.

CONCLUSION:

- Estudio sin patología demostrable.



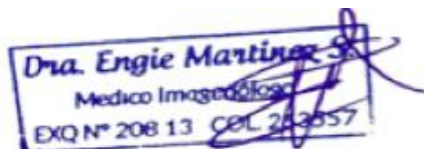

Dra. Engie Martinez Santos
Medico Imagenología
EXQ N° 208 13 COL 283557

DRA. MARTINEZ SANTOS
MEDICO RADIOLOGO

FIRMADO Y SELLADO VIA ELECTRONICA

CENTRO INTEGRAL DE SALUD MAIMON

DEPARTAMENTO DE IMÁGENES

NOMBRE	: YUDERKIS GRULLON J.
EDAD	: 34 AÑOS
FECHA	: 10-12-2024
ESTUDIO	: <i>RX COLUMNA LUMBAR AP Y LAT</i>

COMENTARIO:

Lordosis fisiológica de la columna conservada.

Eje de columna conservada.

No hay alteraciones de los cuerpos vertebrales.

Espacios intervertebrales conservados.

No se observan fracturas, ni lesiones líticas o blásticas.

Tejidos blandos paravertebrales normales.

OBSERVACIONES: se aprecia imagen radio opaca en cavidad pélvica, a valorar contraste por estudio previo, sin que se descarte la posibilidad de dispositivo intrauterino. Solo visualizado en proyección ap. Se desconocen antecedentes de usuario.

CONCLUSION:

- Estudio sin patología demostrable.



Dra. Engie Martinez Santos
Medico Imagenología
EXQ N° 208 13 COL 26357

DRA. MARTINEZ SANTOS
MEDICO RADIOLOGO

FIRMADO Y SELLADO VIA ELECTRONICA