

INSTITUTO DE ESPECIALIDADES MEDICAS MONSEÑOR NOUEL

Paciente: Yofranly García Bautista

Fecha: 13/07/2023

Edad: 24

Motivo de consulta: Evaluación otorrinolaringológica.

Descripción del procedimiento.

Paciente masculino quien acude a consulta para evaluación física otorrinolaringológica, se procede a realizar examen físico, a la otoscopia se observan ambos conductos auditivos externos amplios con presencia de cerumen, membrana timpánica intacta, orofaringoscopia sin alteraciones al igual que rinoscopia.

Paciente presenta audición normal, sin alteración en vía ósea y auditiva al uso de diapasones, por lo que se encuentra apto para realizar cualquier actividad física laboral.



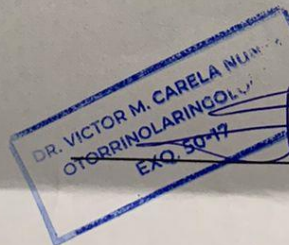

Dr. Víctor Carela.

DR. FEDERICO A. BUENO E.
Cardiólogo - ecocardiografía-med. Interna.
Instituto de Especialidades Medicas Monseñor Nouel

EVALUACION CARDIOVASCULAR CLINICA

DATOS GENERALES

NOMBRE: YOFRANLY GARCIA SEXO: MASC EDAD: 24 AÑOS

FECHA: 14/07/2023

SINTOMATOLOGIA

ASINTOMATICO

ANTECEDENTES PERSONALES.

NEGADOS

- HABITOS TOXICOS

NEGADOS

FARMACOS QUE UTILIZA

NEGADOS

ALERGIAS: NEGADOS

EXAMEN OBJETIVO

PESO: LIBRAS

ACTUAL: TA: 120/80 mmhg (ACOSTADO); 120/80 MMHG (SENTADO) FC: 80 L/M FR 18.

Arco Corneal: NO Pliegues del Lóbulo: - Xantelasma: NO Xantomas: NO Fremito: NO R1: NL

R2: NL R3: NO R4: NO Click: Soplos: NO

Otros:

Sibilantes: NO Crepitantes: NO Deformidades: NO

MURMULLO VESICULAR:

ABDOMEN:

Hepatomegalia: - Ao Abdominal: SIN RELEVANCIA

NEUROLOGICO:

Pulso Radial: NL Pulso Cubital NL Pulso Tibial: - Pulso Pedio.

Edemas: NO Varices: NO

LABORATORIO: TRIGLICERIDOS 432 MG/DL, COLEST: 216

ELECTROCARDIOGRAMA: NORMAL (14/07/2023) BRADICARDIA SINUSAL EL DEL 12/07/2023)

RX DE TORAX PA: SIN RELEVANCIA

DIAGNOSTICO

COR SANO
DISLIPIDEMIA

PRONOSTICO:

BUENO

RECOMENDACIONES:

DIETA DISLIPIDEMICA

APTO PARA EJERCER CUALQUIER ACTIVIDAD FISICA LABORAL DESDE EL PUNTO DE VISTA DE
CARDIOLOGIA


DR. FEDERICO A. BUENO E.
CARDIOLOGO - MED. INT. - ECOCARDIOGRAFISTA
TELEF.: 809-543-4344



ECG

EKG: KLVINEL

DR BUENO

172 libras

10mm/mV 25mm/s

Name: YORRANY GARCIA ID: Sec: Age: 24 Date: 7-14-2023

Filter: On ADS Filter: On

Build: 20050125

Printing: 7-14-2023 11:15:49

Page: 1





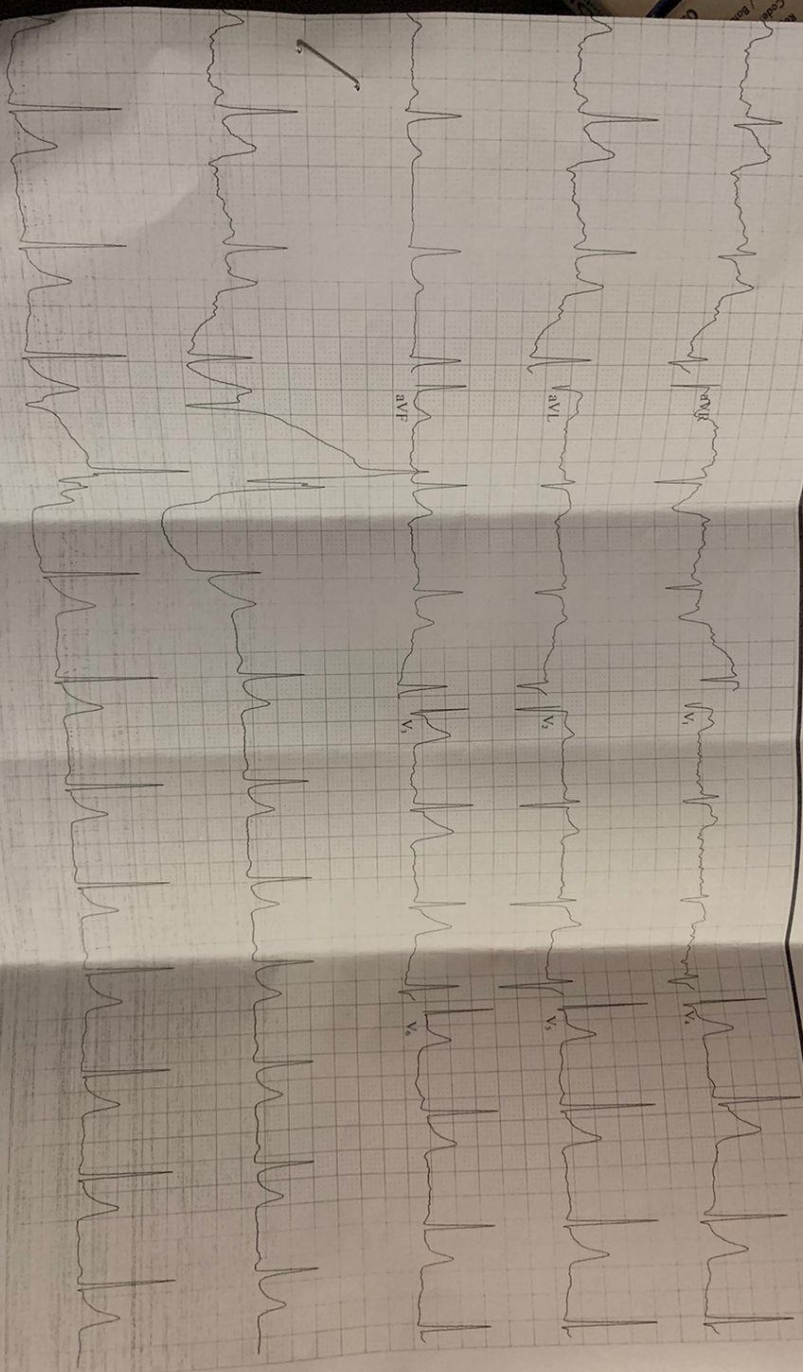

Dr. Felipe Nolasco
Cirujano - Urologo - Exequatur 184-90
Especialista en Enfermedades de las Vías Urinarias
y Cirugía Endoscópica
Riñones, Vejiga, Próstata y Órganos Genitales

Instituto de Especialidades Medicas Monseñor Nouel
Av. Aniana Vargas #4, Bonao, República Dominicana.
Tel.: 809-296-2002 al 04, Ext. 2125 Cel.: 809-707-9882
E-mail: dr_teomantias@yahoo.com

R- 1790 Coaster que el Teniente
yofranix comia nautista de
74 años fue visto por nautas
de fragmento Aristóteles dice
el plato de vista biológico
Ego con leve leucocitaria y
menor que los 4 líquidos
anti-lyficos
Consideramos de 2 para cualquier
Actividad Física Alternativa
de 1000 - 13/7/23

Nombre:

Edad:

Fecha:



Dr. Teófilo Marte Matías

Cirujano - Urólogo - Exequatur 184-90
Especialista en Enfermedades de las Vías Urinarias
y Cirugía Endoscópica
Riñones, Vejiga, Próstata y Órganos Genitales

Instituto de Especialidades Médicas Monseñor Nouel
Av. Aniana Vargas #4, Bonao, República Dominicana.
Tel.: 809-296-2002 al 04, Ext. 2125 Cel.: 809-707-9882
E-mail: dr_teomatias@yahoo.com

R_x

#5
Eticep 400mg

1/da



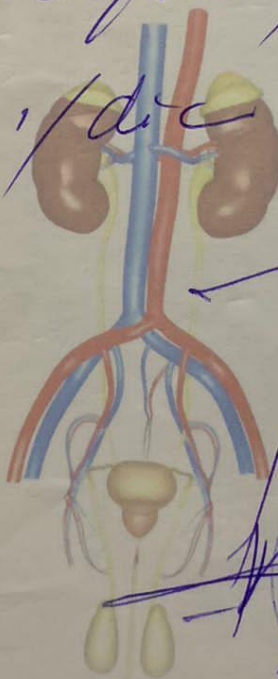

[Signature]

13/07/23

Nombre:

Yo Franky

Lea

Edad:

Fecha: